
Kuler i huden

MEDISINEN I BILDER

INGE RASMUS GROOTE

inge.rasmus.groote@tidsskriftet.no

Søeberg legesenter, Sandefjord

Inge Rasmus Groote er fastlege og medisinsk redaktør i Tidsskriftet.

Forfatteren har fylt ut ICMJE-skjemaet og oppgir ingen interessekonflikter.



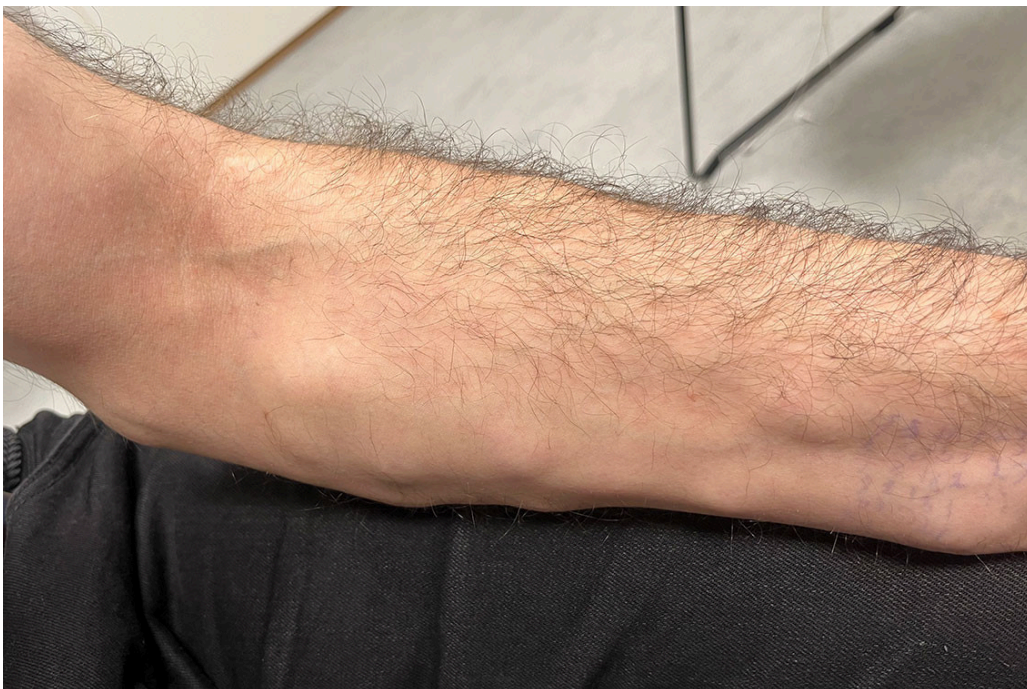

Bildet viser venstre underarm hos en mannlig pasient som i voksen alder har utviklet et høyt antall kuler på kroppen. Kulene er lipomer av varierende størrelse, opptil ca. 5 cm. Det første lipomet dukket opp i sen pubertet, og i de påfølgende 20 år har det tilkommet nær 100 lipomer på armene, i lyskene, på brystkassen og over nedre del av ryggen. Lipomene er ikke ømme eller symptomatiske i seg selv, men er plagsomme på steder hvor de for eksempel gnikker mot tøy eller gjør det ubehagelig å sitte, samt hvis de er til estetisk sjenanse. Pasienten har ingen familiemedlemmer med tilstanden.

Den aktuelle tilstanden er Roch-Leri mesosomatøs lipomatose. Tilstanden er sjelden og uten kjent prevalens. Den er knapt karakterisert og kun anekdotisk dokumentert i forskningslitteraturen. Tilstanden er en klinisk eksklusjonsdiagnose, og differensialdiagnostisk overveining er hovedsakelig å skjelne den fra Dercums sykdom (også kalt *lipomatosis dolorosa*), som er tilsvarende sjelden og dårlig karakterisert, men der lipomene er ømme og kronisk smertefulle (1).

Det er gjort forsøk på å karakterisere tilstanden bedre, uten at dette har gitt noe av reell verdi for diagnostikk og behandling (1). Det finnes ingen etablert patofysiologisk forklaring på Roch-Leri mesosomatøs lipomatose, ei heller noen målrettet behandling, men plagsomme lipomer kan som regel enkelt fjernes i lokalbedøvelse. Denne pasienten har allerede fjernet mer enn ti lipomer for varierende plager.

Pasienten har gitt samtykke til at artikkelen blir publisert.

Artikkelen er fagfellevurdert.

Inge Rasmus Groote er medisinsk redaktør i Tidsskriftet. Han har ikke deltatt i den redaksjonelle behandlingen av artikkelen.

REFERENCES

1. Lemaitre M, Aubert S, Chevalier B et al. Rare Forms of Lipomatosis: Dercum's Disease and Roch-Leri Mesosomatous Lipomatosis. J Clin Med 2021; 10: 1292. [PubMed][CrossRef]

Publisert: 22. april 2024. Tidsskr Nor Legeforen. DOI: 10.4045/tidsskr.24.0057

Mottatt 26.1.2024, første revisjon innsendt 4.3.2024, godkjent 15.3.2024.

Opphavsrett: © Tidsskriftet 2026 Lastet ned fra tidsskriftet.no 27. mars 2026.